

HUMA

Homeopathy Unicist Moroccan Association

Huma.homeo@gmail.com

2017



HUMA
Homeopathy Unicist Moroccan Association

Journées d'homeopathie clinique

MARRAKECH
27 / 28 / 29
AVRIL 2017

Places limitées

HOTEL LE SAVOY
Avenue de la Ménara

Inscription contact

- Dr Gallab Ghizlane
0661 31 14 95
- Dr Mrabel Younes
0661 49 29 19
huma.hmeo@gmail.com

Dr Roberto PETRUCCI
allergie, eczéma, traitement
homéopathe chez l'enfant

Dr Didier GRANDGEORGE
développement psychologique de l'enfant
et homéopathe. Autisme, hyperactivité,
caractère difficile

Dr Farokh MASTER
prise en charge homéopathe de pathologies
pédiatriques avancées, cas cliniques de
oncologie pédiatrique

b **radar@opus** **BOIRON**

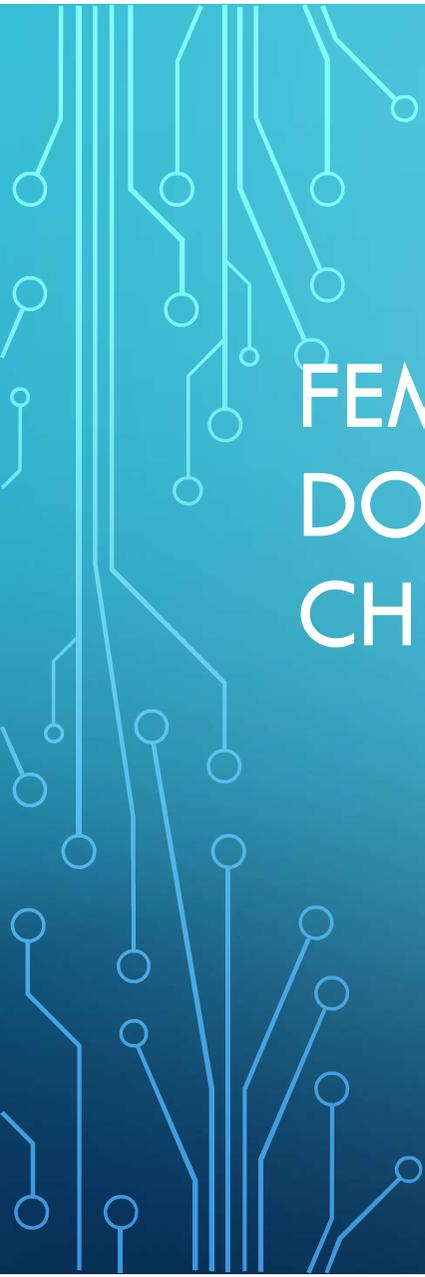

FEMME DE 31 ANS
DOULEURS ABDOMINALES
CHRONIQUES

HISTOIRE DE LA MALADIE

- **2014**, (après un burn out professionnel), une **toux chronique** => médecin lui dit que cela venait l'estomac >= traitement. IPP (inhibiteur pompe proton : Inexium)
- **2018** les épisodes de toux persistent, la **Fibroscopie** montre : petite hernie hiatale + et présence d' Helicobacter/ traité par Pylera 1 mois (combinaison of bismuth subcitrate potassium, metronidazole, and tetracycline) (16 cp/ jours !!) => douleur d'estomac atroce
- La **PH métrie** montre: reflux basique, biliaire « on n'a jamais vu ça chez une jeune sans ATCD chirurgicaux » lui disent les médecins à Paris
- CS NOV 2021



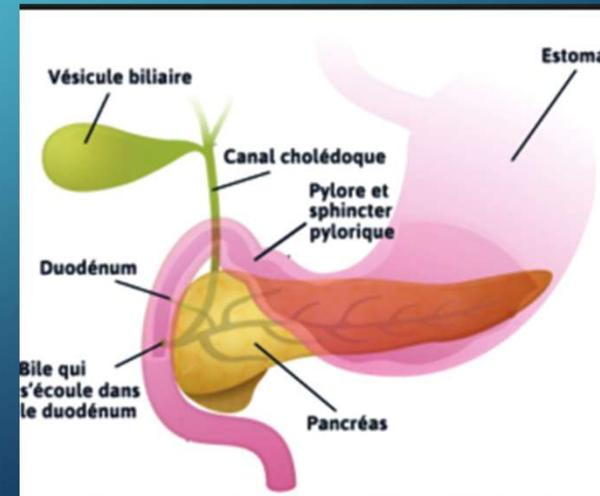

MODALITE DE LA DOULEUR

A type de **brulures** au niveau du sternum et à la gorge
je ressent la douleur tout le temps quand j'ai faim ou pas
après les repas et surtout le soir

si je m'allonge c'est pire / Je dors avec 3 oreillers / Et si je dors **côté droit** c'est pire

15 minutes après déjeuner j'ai une toux sèche, dure 10'' sec, et 1h après
les brulures débutent



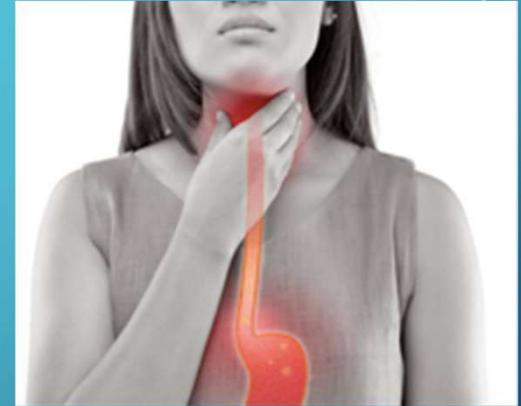

DOULEUR AGG

- Si je mange gras
- friture
- Café à jeun
- boisson soda
- jeûn intermittent
- Les liquides soupes = c'est pire! mais J'aime ça, je les prends à midi
- thé ++
- sauce tomate
- Piquant
- AMEL : Quand je suis en vacances

ANTECEDENTS

- Règles irrégulières depuis toujours sous pilule depuis l'âge de 16 ans
- En février 21, stop pilule désir de grossesse, cycle long de 40 jours puis aménorrhée 3 mois
- L'échographie montre = OPK **Syndrome ovaire polykystique**
- pas de pilosité ni acné ni surpoids
- = traitement Duphaston du 16 au 25 jours pour provoquer les règles
- **2 Fécondations In Vitro infructueuses**
- scoliose

GÉNÉRAL

- goût amer à la bouche
- Désir : piquant ++ / acide / gras / pâtes / soupe / le fromage
- Aversion : les légumes verts (haricot / brocoli)
- Soif : oui / fraîche en été

INTERROGATOIRE

- Mal transport (bateau/ voiture, virage)
- Peur des chiens
- Peur des hauteurs
- Hobby : je chante +/- cuisine/ voyager + même seule

MIND

- Il faut que je sois **toujours dans l'action**, physiquement et mentalement je ne peux m'ennuyer / Sinon je sens « qu'on perd du temps »
- Très **sociable**, J'ai beaucoup d'**empathie**
- J'ai la larme facile (film) / Une parole gentille peut me faire pleurer
- Au travail : j'aime le **challenge**, j'aime ce qui me stimule
- Je suis une bosseuse/ conscience professionnelle
- **Ambitieuse** Le fait de réussir me motive (vente/ les résultats)
- En 2014 cela a commencé après « Burn-out » = à cause du son chef /elle se sentais méprisée
- Je ne me sentais pas considéré à ma juste valeur, fliquée, obligée de devoir tout le temps rendre des comptes
- Je me **sentais emprisonnée**
- Je n'aime pas qu'on me dise quoi faire comme la police

PRE- ANALYSE

- Health : bonne santé
- Pathology : digestive / toux/ OPK/ scoliose /
- Pronostic : bon à moyen terme
- Obstacle : duphaston , hormones pour FIV
- Affinities : digestive / hormones femmes
- Miasme : psore- sycose
- Totality : 1
- Vitality : 9
- On cherche un remède qui a deux sphères d'action: Digestive (Bile) et Hormonale

REPERTORISATION. MIND

Cas anonyme

Analyse 6 janvier 2025, allergie

Analyse utilise 10 rubriques.

Repertory of Mental Qualities V4 © 2021

	carc	sep	lach	nux-v	aur	ign	iod	verat	arg-n	stram	lyc	haliae-lc	cupr	calc	kola	choc	p
	100	81	76	74	58	74	73	72	60	60	60	58	54	53	52	42	42
	10	10	10	10	10	9	9	9	9	9	9	9	9	9	9	9	9
170 Mind; Busy	3	3	3	1	1	2	3	3	3	1	1		1	2	1	1	1
148 Mind; Occupation, diversion; amel.	3	4	1	3	1	3	3	1	1	1	1	1	3	1	1		1
156 Mind; Sing, desires to	2	1	3	1	1			4	2	4	3	2	1		1	1	1
100 Mind; Travel; desire to	3	1	1	1	1	3	3	1		1		3		1	3	1	1
227 Q-Rep; Ambition; Ambition Quality	2	2	4	4	4	2	2	4	2		4	2	2	2	2	1	
556 Q-Rep; Animals; Animals Quality	4	2	4	4	2	2	1	3	4	4	3	3	3	3	2	3	3
296 Q-Rep; Carers and Helpers; Carers and Helpers...	4	4	3	4	4	4	2		2	1	3	2	3	2	2	4	2
274 Q-Rep; Opinion of Others; Opinion of Others...	4	1	1	2	2	3	2	2	2	1	3	2	2	4	2	2	2
267 Q-Rep; Trapped; Trapped Quality	2	2	2	2	2	3	2	2	4	3	2	4	3	2		3	3
274 Q-Rep; Type A; Type A Quality	3	4	4	4	4	4	4	4	3	2	4	2	2	4	4	2	2

PHYSIQUE

Cas anonyme

Analyse 6 janvier 2025, allergie

Analyse utilise 8 rubriques.

Complete Repertory 2024r1 © 2024 Roger van Zandvoort

	phos	lyc	merc	sulph	sep	ars	carb-v	nux-v	nat-m	alum	bry	sang	acon	hep	sabad	zinc	iris
	100	99	99	94	88	82	93	81	71	69	68	66	63	52	50	43	64
	7	7	7	7	7	7	6	6	6	6	6	6	6	6	6	6	5
154 Throat; Pain; burning, smarting; esophagus	3	4	1	3		4	3	3	1		3	4	3	3	1	1	3
170 Stomach; Coughing; after	4	3	3	4	3	4	4	4	3	4	4	4	1	4	4	2	
184 Stomach; Eructations; bitter	4	4	4	3	4	3	4	4	3	3	4	1	4	1	2	2	3
495 Stomach; Heartburn, cardialgia	4	4	4	4	4	3	4	4	4	3	4	3	2	3	3	3	3
16 Stomach; Lying; agg.; side, on; right			3		2						1	1					1
90 Stomach; Pain; extending; throat, to	2	3	3	1	2	1	4	1	4	2		1	3	1	1	1	4
▼ 73 Rubriques combinées	2	1	1	3	1	1	3		1	3	1		2	1	1	2	
41 Generalities; Food and drinks; soup; agg.	2	1			1	1	3			3			2			2	
36 Generalities; Food and drinks; soup; desires			1	3				1		1				1	1		
▼ 21 Rubriques croisées	2	1		3	1	1		3	1								
56 Generalities; Food and drinks; spicy, condiments,...; agg.	2	2		3	1	1		4	2								1
150 Generalities; Food and drinks; spicy,...; desires	4	1		4	1	3		3	3	1	3	3	1	3			

PETITES RUBRIQUES

Cas anonyme

Analyse 6 janvier 2025, allergie

Analyse utilise 3 rubriques.

- 4 Throat; Pain; burning, smarting; esophagus; extending; upward
- 1 Stomach; Eructations; food, of, regurgitation; bilious
- 2 Stomach; Pain; burning; lying; agg.; side, on right

Complete Repertory 2024

	cocc	phos	dios	neod	croto-t	leuc-c	mez
	100	47	31	31	31	31	31
	1	1	1	1	1	1	1
3					1	1	1
2							
			1	1			

IMPORTANTES RUBRIQUES SRP

Cas anonyme

Analyse 6 janvier 2025, allergie

Analyse utilise 3 rubriques.

Complete Repertory 2024r1 © 2024 Roger van Zandvoort

54 Abdomen; Bile quantity; increased

92 Generalities; Food and drinks; tea; agg.

481 Q-Rep; Female Hormones; Female Hormones Quality

	nux-v	puls	verat	sep	sulph	phos	dios	cham	ars	kali-i	arg-n	thuj	ferr	sel	nat-m	chin	lach	ign	thea	phyt	kali
	100	87	86	83	77	59	53	34	34	33	30	55	50	49	49	43	43	43	43	41	37
	3	3	3	3	3	3	3	3	3	3	2	2	2	2	2	2	2	2	2	2	2
54	3	3	3	1	4	3	1	1	1	1	1									3	
92	4	3	3	4	1	1	3	1	1	1	1	4	4	4	4	3	3	3	4		3
481	4	4	3	4	4	3	1	3	2	2	2	3	3	2	4	3	4	4	2	3	4

reflux basique, **biliaire** « on n'a jamais vu ça chez une jeune sans ATCD chirurgicaux »

REMÈDES

- Dioscorea 200 (1 x/semaine/4 semaines)

FOLLOW UP APRÈS UN MOIS

- Les 2 premières semaines j'avais encore mal (gorge/ gout amer/ estomac) idem
- **Après les 2 autres semaines, j'ai fait une fibroscopie** = tout était normal, pas d'Helicobacter
- Et je n'ai plus eu mal, Je vais mieux
- J'ai fait quelque écart, je m'attendais à pire (piquant) mais je n'ai pas eu mal
- J'ai arrêté tout médicament
- Je dors avec un seul oreiller, je n'ai plus d'aigreur

MIND FOLLOW-UP 1 MOIS

- Moralement mieux, j'entreprends beaucoup de chose,
 - je lance ma marque, beaucoup de choses **s'ouvrent à moi**, Cela faisait 3 ans que je travaillais dessus, il y avait un blocage,
 - depuis 1 mois tout est **fluide**, comme si j'avais **fait un saut** énorme, j'ai pris beaucoup d'avance, et j'arrive à faire beaucoup de chose à la fois
-
- **Prendre une fois / 15 j**

F-U APRES DEUX MOIS (JANV 22)

- Je ne tousse plus
- Je n'ai plus de gout amer
- Stop café depuis 2 mois
- Fibroscopie = résultat très bon/ pas de reflux basique, pas d'helicobacter
- Continuer toute les 15 jours (une dose)

FOLLOW-UP APRÈS 4 MOIS (MARS 22)

- Je n'ai plus du tout aucune douleur estomac
- Je rajoute progressivement café/ thé/ piquant
- A j12 chez le gynéco, j'ai beaucoup de follicules mais ils ne grandissent pas
- Attendre test ovulation + spermogramme
- Continuer diosc (1 fois par mois)

FOLLOW-UP

- A fait une FIV
- Juin 22 grossesse 5 semaines (3 sacs embryonnaires)
- Sept 22 grossesse triplé (réduction)
- Janv 23 : 2 beaux jumeaux



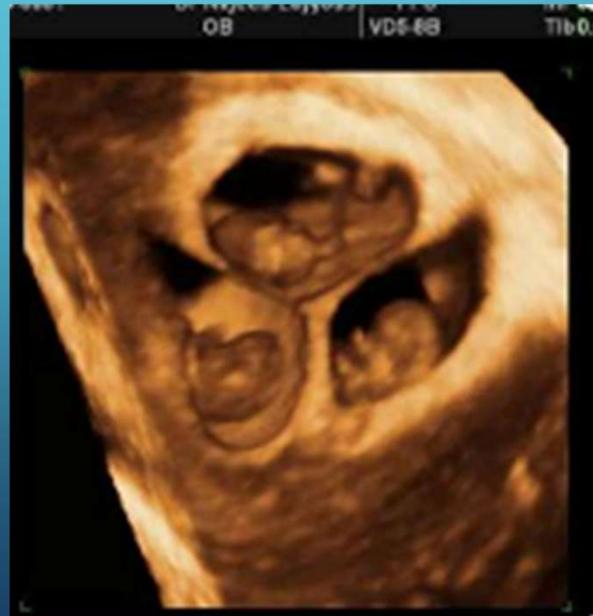

DIOSCOREA IGNAME SAUVAGE, YAM

PLANTE SAUVAGE GRIMPANTE
LES RHIZOMES OU TUBERCULES



DIOSCOREA LA SUBSTANCE

- Le médecin new-yorkais Grover Coe écrit en 1860 : "La merveilleuse efficacité de ce remède dans la guérison des **coliques bilieuses** en fait un agent indispensable à tout praticien de l'art de guérir. Dans ce cas, il est aussi spécifique qu'aucun autre remède ne peut l'être. Le soulagement qu'il procure est à la fois rapide et certain.
- Mais sa valeur ne se limite pas à cette seule maladie, car il s'est avéré extrêmement précieux dans le **choléra morbus**, les **nausées** liées à la grossesse, les **spasmes**, la **toux**, les **troubles hépatiques**, les courbatures, les flatulences, la **dysménorrhée** et dans tous les cas où un **antispasmodique** est nécessaire.

DISCOREA LA SUBSTANCE

- Le principal constituant actif des rhizomes est une saponine stéroïdienne appelée **diosgénine**.
- La diosgénine est devenue célèbre dans les années 1960 lorsqu'on a découvert qu'elle pouvait être facilement transformée en laboratoire en **hormones telles que le cortisol, la progestérone, l'œstrogène et la déhydroépiandrostérone**.
- Cela a conduit à la production en masse de **médicaments et d'hormones à base de stéroïdes** qui ont changé le cours de la médecine occidentale.
- Outre la diosgénine, le Dioscorea contient plusieurs autres saponines, un alcaloïde, la dioscérine, des tanins et plusieurs vitamines.

DIOSCOREA LA SUBSTANCE

- Une autre sphère d'action très importante est la **sphère sexuelle féminine** que l'on peut relier à la présence de diosgénine.
- Cette substance est très importante et est le symbole d'une véritable révolution sociologique.
- En effet, la diosgénine est un précurseur de la progestérone.
- La progestérone présente dans les premières **pilules contraceptives** a été **produite industriellement à partir de la diosgénine** extraite d'une autre variété de dioscorea : dioscorea mexicana.

DIOSCOREA

Certaines histoires racontent que Les Mayas ont perdu leur récolte de maïs et ont dû se nourrir de *Dioscorea villosa*. Les effets hormonaux de la plante ont provoqué une **baisse de la fertilité** de leur population dont ils n'ont pas pu se remettre.





HUMA

Homeopathy Unicist Moroccan Association

huma.homeo@gmail.com

ENFANT DE 8 ANS
BAISSE D'ACUITÉ VISUELLE
BRUTALE ET IMPORTANTE



HISTOIRE DE LA MALADIE

- Cas d'un enfant de 8 ans, venu en 2017, accompagné et dirigé par son père pour une perte d'acuité visuelle rapide, majeure, bilatérale.
- 15 jours auparavant après avoir heurté une porte, ses parents remarquent la baisse brutale de son acuité visuelle et perte de son champs visuel.
- 2 Ophtalmologistes consultés à Agadir diagnostiquent une inflammation bilatérales des nerfs optiques (papillites). le scanner est normal, le bilan montre un syndrome inflammatoire modéré :Vitesse de Sédimentation 30, C Réactive Proteine 66, Hémoglobine 10,3
- Ils pensent ne pas pouvoir le traiter et lui conseille d'aller à Casablanca

OPHTALMOLOGIE

- Les lésions **bilatérales** du nerf optique sont des pathologies **rare**s mais très **graves**
- Causes : une tumeur, une hypertension intracrânienne ou d'origine inflammatoire ou infectieuse.
- Un traitement tardif peut conduire à une **atrophie visuelle** .
- le traitement consiste généralement en une perfusion intraveineuse de Bolus de **corticostéroïdes à fortes doses** , avec de nombreux effets secondaires, des risques élevés d'**atrophie optique séquellaire**.

ANTÉCÉDENTS

- Durant l'année il a fait de **fréquentes angines** traitées par **AB**
- 2 semaines auparavant l'enfant aurait fait de la fièvre durant un jour à 5 du matin ... jusqu'à 20h

EXAMEN

- Acuité Visuelle OD et OG limitée à une PL NO = **perception lumineuse non orientée**
- Reflexes Pupillaires présent
- A l'examen du FO : œdème papillaire bilatérale



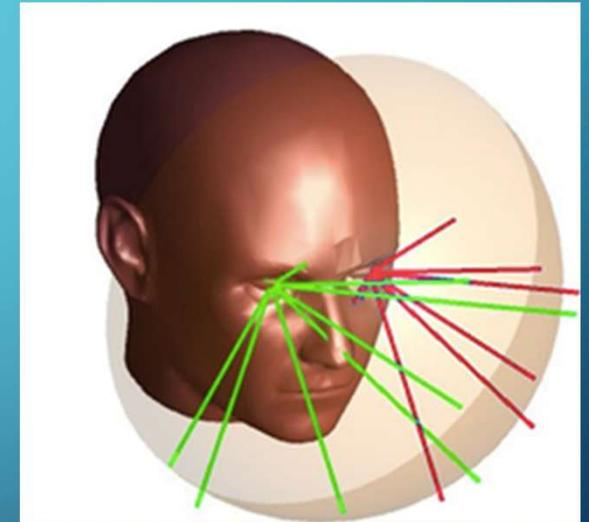

FOND D'ŒIL NORMAL



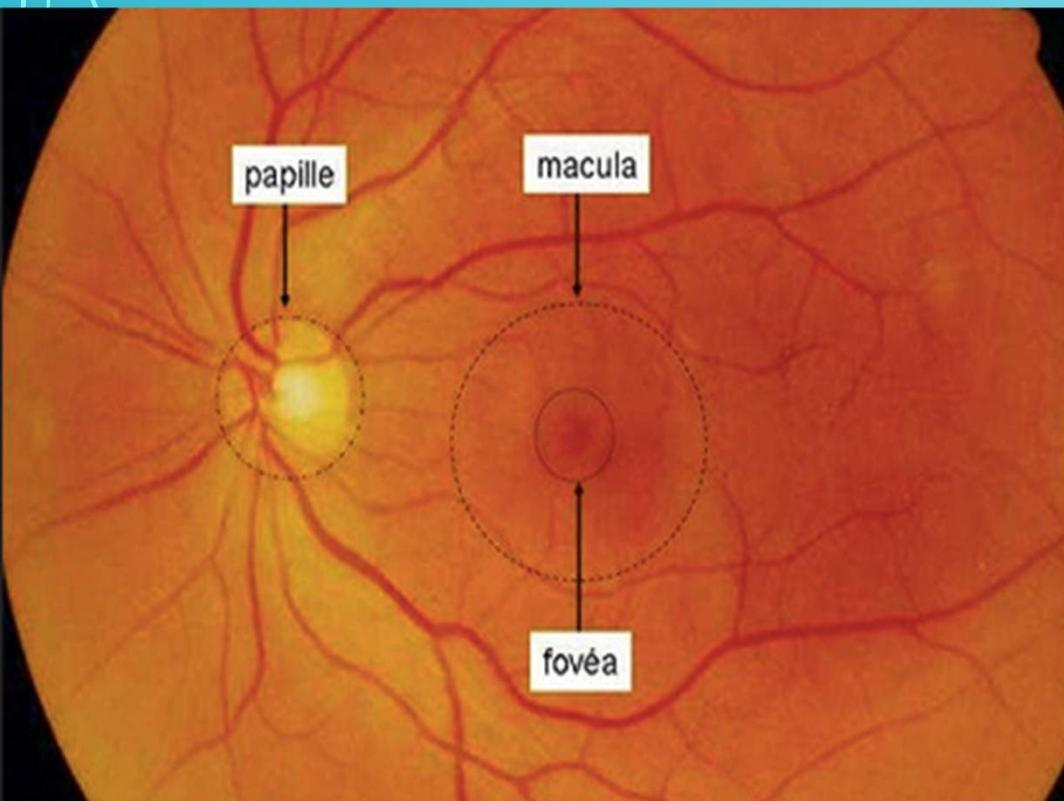

OEDÈME NERF OPTIQUE



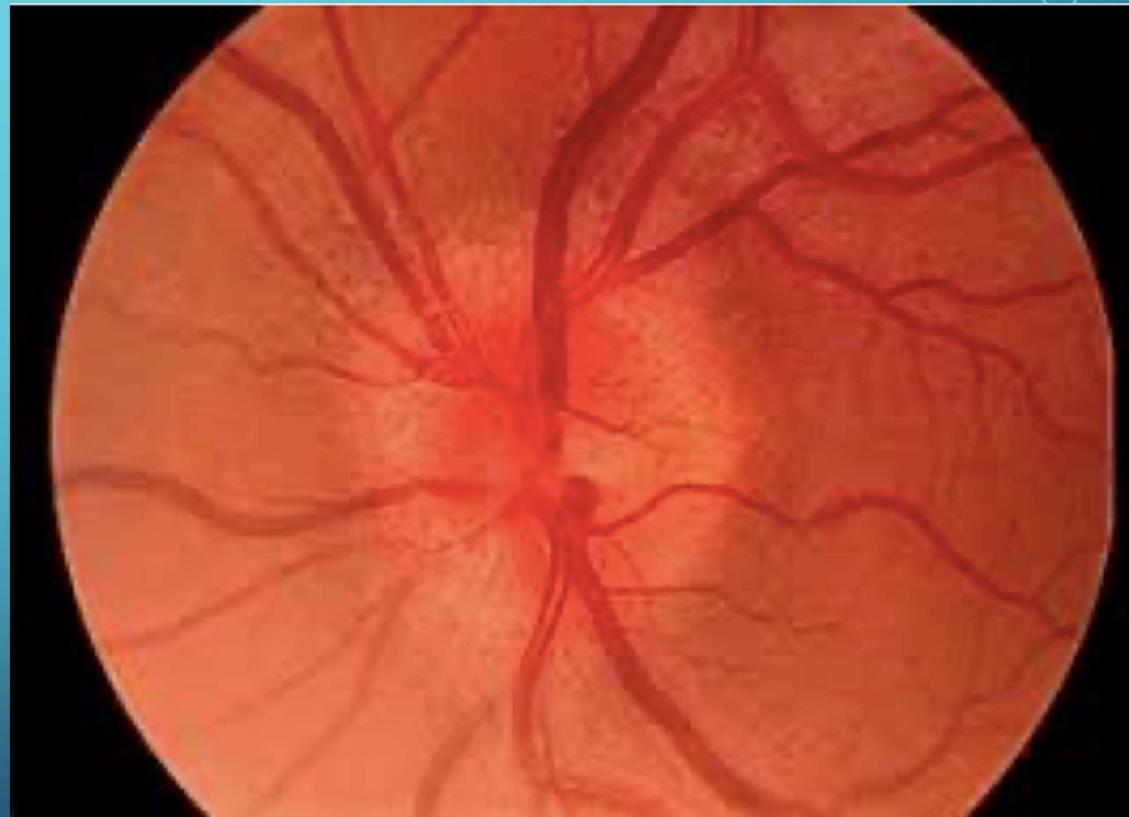

INTERROGATOIRE

Il a un frère jumeau, mais ils sont très différents, le frère est timide
mais lui aime être entouré d'amis,

Débrouillard,

Courageux, n'a pas peur,

A un fort caractère.

Ne travaille pas bien à l'école car il préfère jouer et faire le clown

Arnaque les copains (argent)

Mais est assez responsable pour son âge et écoute ses parents

INTERROGATOIRE

- Polyurie
- Peur du noir ++
- Peur des chiens ++
- Désir sucre / lait
- Transpire nuit ++ / tête

REPERTORISATION

Cas anonyme

Analyse 4 juillet 2023, cas B 1

Analyse utilise 8 rubriques.

- 65 Mind; Courageous
- 57 Mind; Fear; dogs, of
- 298 Mind; Loquacity
- 187 Eyes; Nerves, optic
- 31 Eyes; Inflammation; nerves, optic
- 134 Generalities; Food and drinks; milk, milk products; desires
- 327 Generalities; Food and drinks; sweets; desires
- 267 Q-Rep; Dark; Dark Quality

Standard

phos	91 / 8	
puls	100 / 7	
nux-v	75 / 7	
sulph	61 / 7	
verat	52 / 7	
agar	50 / 7	
merc	48 / 7	
bell	92 / 6	
tub	76 / 6	
calc	64 / 6	
rhus-t	54 / 6	
nat-m	52 / 6	
ars	48 / 6	

TOUJOURS VÉRIFIER LA SPHÈRE D'ACTION, L'AFFINITÉ DU REMÈDE

Index Livre Recherche Cas Analyse **MM**

Répertoire

Allen, Henry

*Keynotes and
The Materia*

Allen, Timothy

*Clinical History
The Encyclopedia*

Anschutz, Emanuel

New, old and

Boericke, William

Pocket Materia

Boger, Cyrus

A synoptic history

Bönninghaus

Characteristics

Clarke, John

Dictionary of

Phatak, S.R. - Materia Medica of Homeopathic Medicines

stool. Head; heavy; aches; over eye one; with hunger; worse children, worse lying on right side; better cold washing of face. Brain-fag; with coldness of occiput. Burning temples. Vertex; throbs, hot, after grief. Softening of the brain, with formication, numbness of limbs, feet drag. Congestion to head. Dandruff; copious. Itching of scalp. Falling of hair in large bunches; in spots. Occiput; cold; shocks in; epilepsy. Feels as if pulled by hair.

Eyes. Lachrymation; in wind. Photophobia. Vision; flashes; haloes; red; green; black; better shading by hands. Narrow field of vision. Balls feel large; stiff. Coloured vision then migraine. Glaucoma. Degenerative changes in retinal cells. Retinitis albuminurica. Partial loss of vision from abuse of tobacco, sexual excess, lightning. Optic atrophy. Choroiditis. Long curved lashes. Yellow. Cataract. Eyes hollow, with blue rings around them. Vitreous opacities. Letters appear red when reading. Sensation as if everything were covered with mist; dust or veil or something pulled over tightly over eyes. Eyes turned outwards.

Ears. Difficult hearing, of human voice. Echoes and reverberations of sounds; esp. music. Polypi in the ear. Otitis; media. Mastoiditis. Dullness of hearing after typhoid. As if foreign bodies

REMÈDE

- PHOSPHORUS 30 K 3 granules dans bouche
- Suivi de PHOS 200 K une granule dans eau / 3 jours
- Si pas d'amélioration **rapide** (24h) envisager hospitalisation

FOLLOW-UP **LE LENDEMAIN**

- Le père me dit Il semble voir mieux les éléments en blancs (mur)
- Bouge mieux, plus actif



J3 AMÉLIORATION ŒIL DROIT

- acuité œil droit **OD** : Compte les doigts à 10 cm
- acuité œil gauche **OG** : perception lumineuse non orientée



FOLLOW-UP

- **J6 amélioration constante œil droit**
- OD Compte les doigts à 30 cm
- **OG** perception lumineuse non orienté
- Phosp MK
-
- **J10 début amélioration œil gauche**
- OD Compte les doigts à 1 mètre / de près acuité Parinaud 20
- OG perception lumineuse **orientée**
-
- **J17** nette amélioration
- test cadet vision de près 10/10 ODG
-
- PHOSP XMK et repars à Agadir le papa ne pouvant rester plus longtemps

FOLLOW-UP

- Téléphone : **1 mois** : Il va à l'école, n'a pas manqué la rentrée scolaire !
- **1 mois 1/2**
- AV 7 / 10 ODG et 10/10 en binoculaire
- FO papilles nettes
- Devenu très calin
- C'est un caïd à l'école
- Commande son frère
- **Cs à 8 mois** : AV 10/10 sc P2 , lang + FO normaux



HAHNEMANN &2 « L'IDÉAL THÉRAPEUTIQUE CONSISTE À RÉTABLIR LA SANTÉ D'UNE MANIÈRE RAPIDE, DOUCE ET PERMANENTE



- dans de nombreux cas, l'homéopathie agit très rapidement,
- le lendemain du remède cet enfant a commencé à aller mieux
- la guérison a été rapide, sans séquelles, sans coût



HUMA

Homeopathy Unicist Moroccan Association

huma.homeo@gmail.com

FILLETTE DE 5 ANS
HOSPITALISÉE POUR
UNE HÉPATITE B AIGUË FULMINANTE



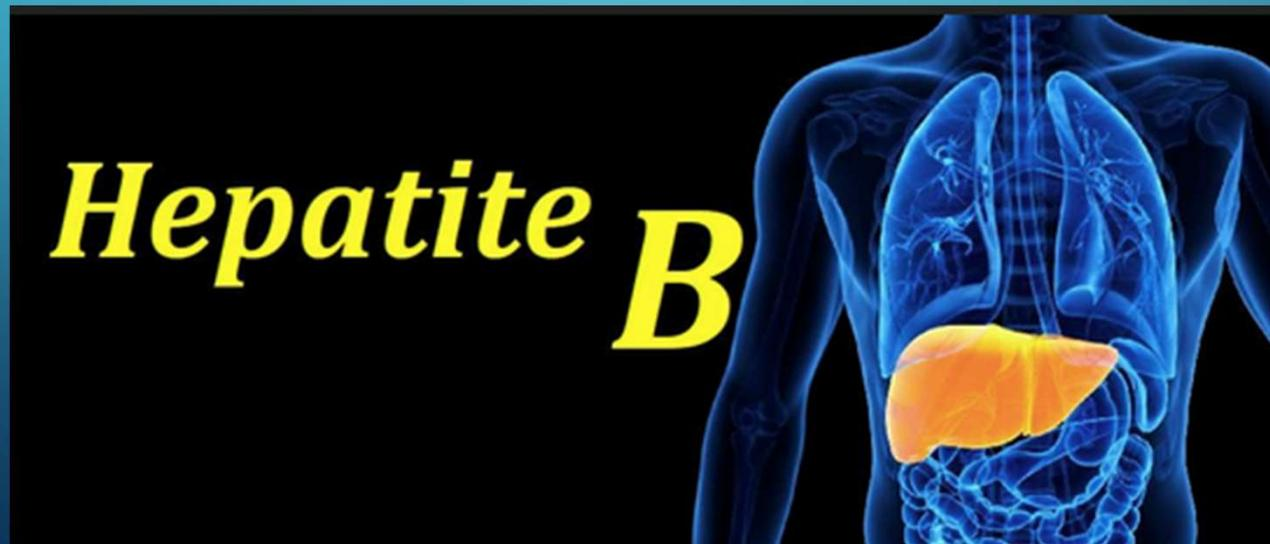

HISTOIRE DE CAS : UNE SEMAINE D'ENFER

- Dimanche sept / 17/17: une petite fille de parents modestes, vivant à la campagne, vient rendre visite à sa petite soeur à Casablanca
- Lundi sept / 18: asthénie et vomissements débutants
- Mardi sept / 19: son état ne s'améliore pas, très faible, pas d'appétit, ses parents l'emmènent chez un médecin qui diagnostique une **hépatite**, lui dit de se reposer et lui prescrit des vitamines.
- Mercredi / jeudi: anorexie , aggravation de la fatigue, apparition d'un ictère, avec diarrhée et vomissements
- Vendredi sept / 22: elle est **hospitalisée** au service de la pédiatrie infectieuse
- Samedi sept / 23: les médecins annoncent aux parents qu'il s'agit d'une hépatite B fulminante avec encéphalopathie hépatique, ils ne peuvent pas prescrire de médicaments, son foie a été détruit par le virus et son seul espoir est de partir à l'étranger pour une éventuelle **greffe du foie**.
- Dimanche 24: cette nouvelle est une consternation, la famille est presque en deuil, comprenant qu'étant donné leurs moyens , une telle thérapie est inenvisageable et les médecins n'osent pas avouer qu'elle va décéder

LE 9 EM JOUR

- Je rencontre sa tante qui me raconte en pleurs son histoire. D'abord, triste, je compatis, je pense que son état est au-delà de tout remède thérapeutique, puis je me dis que nous devons essayer l'homéopathie, de toute façon. elle n'a rien à perdre, je propose à la tante d'aller voir sa nièce à l'hôpital le lendemain à la fin de ma consultation d'ophtalmologie

ANALYSE DE CAS

- Mardi 26 : avant d'aller à l'hôpital, je dois prendre des remèdes avec moi,
 - Je fais une rapide énumération des symptômes décrits par sa tante ...
-
- -Les yeux jaunes
 - -Face jaune
 - -Peau ictère jaunisse
 - -Inflammation abdominale , péritonite , foie , hépatite
 - -Estomac vomissant jaune
 - -Généralités froid manque de chaleur vitale
 - Selles jaunâtres



RÉPERTORISATION

Analyse 26 septembre 2017

Analyse utilise 1 rubriques.

▼ 20 Rubriques croisées

142 Eyes; Yellow

207 Face; Yellow

98 Stomach; Vomiting; yellow

194 Abdomen; Inflammation; liver,...

343 Stool; Yellowish

505 Skin; Yellow, jaundice, icterus

838 Generalities; Coldness, lack of vital...

	ars	bry	chel	chin	nat-s	phos	acon	aesc	ars-i	card-m	crot-h	hydr	iod	kali-bi	lept	merc	nit-ac	phyt	plb	sep
	100	100	100	100	100	100	67	33	33	33	33	33	33	33	33	33	33	33	33	33
	1	1	1	1	1	1	1	1	1	1	1	1	1	1	1	1	1	1	1	1
▼ 20 Rubriques croisées	3	3	3	3	3	3	2	1	1	1	1	1	1	1	1	1	1	1	1	1
142 Eyes; Yellow	4	3	4	4	3	3	2	2	1	3	4	3	3	3	1	4	3	1	4	4
207 Face; Yellow	4	4	4	4	4	3	4	1	3	3	3	3	4	3	3	4	4	3	4	4
98 Stomach; Vomiting; yellow	3	3	3	3	3	4	2	1	1	1	1	1	3	3	1	1	3	1	1	1
194 Abdomen; Inflammation; liver,...	4	4	4	3	4	3	4	1	1	3	1	3	3	1	3	4	3	3	1	3
343 Stool; Yellowish	4	4	4	4	4	3	3	1	3	1	1	3	1	3	3	4	1	1	3	3
505 Skin; Yellow, jaundice, icterus	4	4	4	4	4	4	4	3	4	4	4	4	4	4	4	4	4	4	4	4
838 Generalities; Coldness, lack of vital...	4	4	4	4	4	4	4	4	4	1	3	4	3	4	3	4	4	4	3	4

En croisant toutes ces rubriques, il reste 20 remèdes

Je les parcour un à un en lisant le répertoire Phatak et je décide de ne prendre avec moi à l'hôpital que ceux qui ont une forte affinité pour le foie

SÉLECTION DES REMÈDES

- J'emporte avec moi 5 remèdes Phosphorus, Chelidonium, Natrum-sulfuricum, Leptandria virginica, Carduus marianus et, vers 17 heures, nous allons à l'hôpital.
- Je vais directement voir la fille dans sa chambre, je ne rencontre pas de médecin ni d'infirmière, et je vois une petite fille
- **prostrée**, allongée dans son lit, avec une simple infusion de solution saline ou de glucosé
- **Immoble, trop faible pour répondre ou ouvrir les yeux, dans un pré-coma**
- Avec un ictère très prononcé, une couleur de **peau jaune-orange de la tête aux pieds, la conjonctive, la langue, la bouche**

RAPPORT MÉDICAL

- l'hépatite B fulminante avec encéphalopathie hépatique
- taux élevés de transaminase **ALAT / ASAT 3540**
(normale inférieure à 35 UI / L)

CHOIX DU REMÈDE

- Sur mon téléphone, je jette un œil sur l'application complète Dynamics et je lis ce que Phatak a écrit sur les **6** remèdes que j'ai apportés avec moi
- Je lis alors **Leptandria virginica: il affecte le côté droit et le foie**, provoquant des hémorragies dues à des affections du foie. Brûlure, dans la région hépatique. Etat bilieux. Faiblesse, **difficilement capable de se tenir debout ou de marcher**, jaunisse
- Je n'avais pas d'argument valable pour éliminer Chelidonium ou Natrum-sulfuricum mais cette dernière phrase m'a fait décider pour Leptandria virginica
- Je mets des granulés de Leptandria 200 dans une petite bouteille d'eau et demande à la mère de donner deux cuillères à soupe par jour pendant trois jours.
- plus pour me rassurer, je dis à la tante que si la jeune fille a encore une force vitale cela pourrait peut-être aider

Phatak, S.R.

Leptandra virginica

It affects the right side and liver, causing haemorrhages due to liver affections. Burning, in hepatic region. Bilious states. Weakness, hardly able to stand or walk. Jaundice.

Aggravation. Worse: Cold drinks. Motion. Periodically. Wet weather.

Amelioration. Better: Lying on abdomen; on side.

Mind. Hopeless; despondent and drowsy; with hepatic affections.

Head. Dull frontal headache; with aching in navel.

Eyes. Smarting and aching in eyes.

Mouth. Tongue, yellow, or black down centre.

Stomach. Craving for cold drinks which worse burning and aching in stomach. Bilious vomiting. Sinking at the pit of stomach. Meat and vegetables disagree.

Abdomen. Sore or dull, burning ache over liver or near gall bladder; extending down over bowels to navel or towards left scapula or along spine, which feels chilly. Liver swollen transversely. Acute liver conditions. Gallstones. Constant dull aching in umbilical region. Stools; muddy, watery; worse morning, TARRY OR BLACK; FOUL. Stingy, waxy or spurting, in the morning; with pain at navel.

Materia Medica of Homeopathic Medicines

Dysentery; after diarrhoea. Prolapsing piles; with haemorrhages. Jaundice, with clay coloured stools. Feeling as if something was passing out of the rectum.

Urinary organs. Red or orange coloured urine, with dull aching in lumbar region.

Female. Menses; suppressed or retarded, with liver affection. Leucorrhoea; warm, watery; runs down the limbs; from ulceration of the os

Heart. Soreness at. Pulse slow and full.

Extremities. Pain in sciatic nerve (left); worse on sitting. Nails very thin, soft and splitting.

Fever. Chilly along the spine and down the arm.

Relations. Related remedies: Bapt; Card-m; Chion.

Complementary: Phos.

FOLLOW-UP J 1

- Mercredi 27 sept. 2017: inquiète pour cet pauvre jeune enfant, très tôt le matin, j'appelle la tante qui m'a dit que sa **petite nièce avait ouvert les yeux ce matin et demandait une pomme et une banane**, alors qu'elle n'avait pas mangé depuis 6 jours . pour la famille alléloua c'était un miracle, pour moi aussi et je savais que la partie était gagnée !



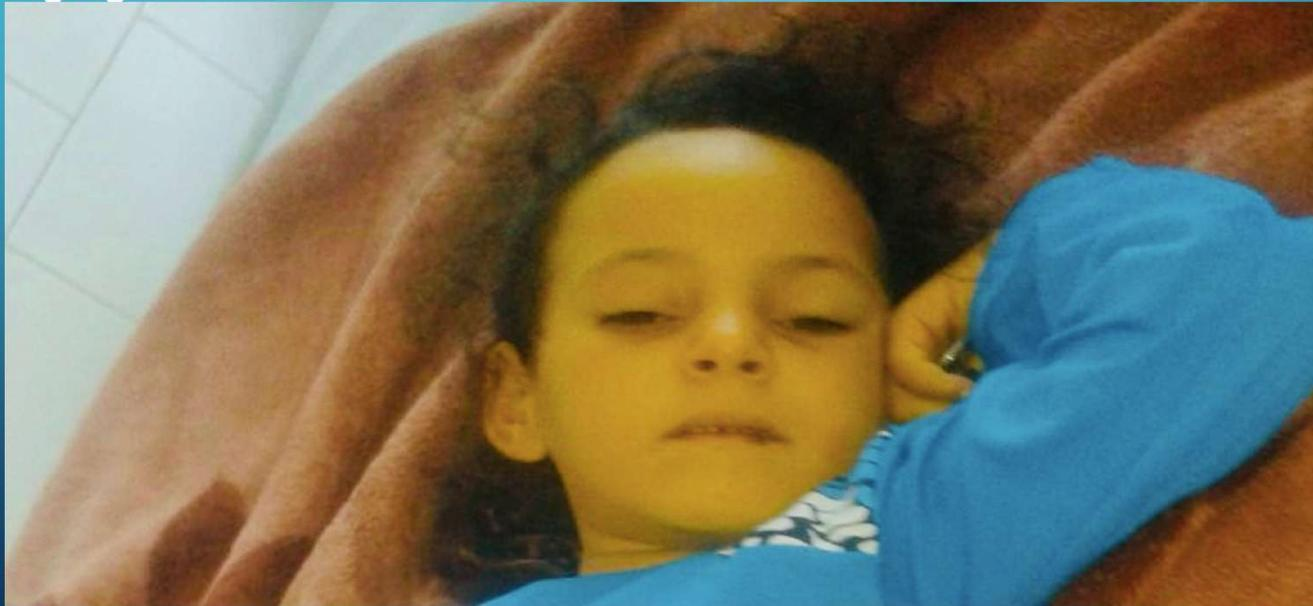

J 2



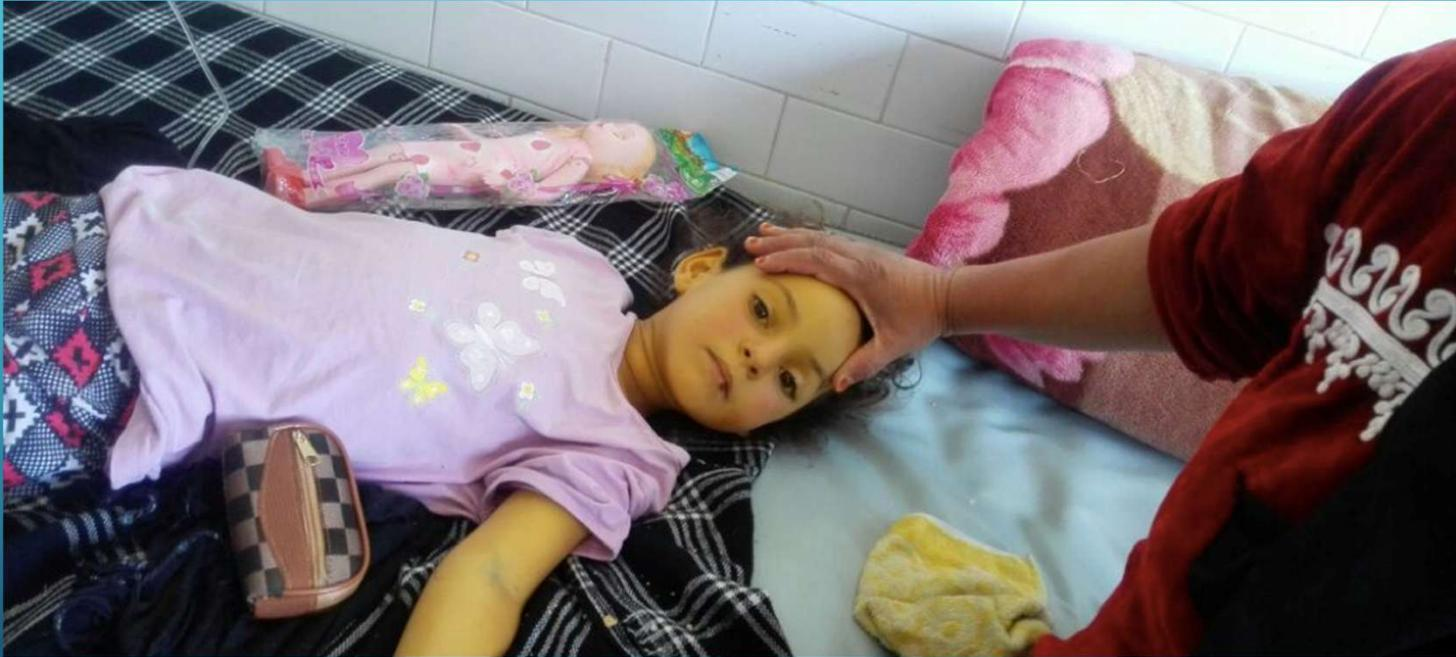

J 5 SORTIE D'HOSPITALISATION

- Dimanche 1^{er} octobre : la petite fille a récupéré et **est sortie de l'hôpital 5 jour après la prise du remède** .
- Les médecins l'ont autorisée à sortir de l'hôpital à cause de la **normalisation du test sanguin** (transaminases) et de **l'état général**, ils n'ont pas compris ce qui s'était passé, la famille n'a rien dit à propos de ma venue
- Depuis lors, 8 ans plus tard, j'ai de ses nouvelles, elle va bien, elle joue normalement, elle n'a même pas souffert de fatigue dont souffrent les patients pendant au moins 6 mois après l'hépatite

DISCUSSION

- ce cas très grave d'hépatite aiguë traitée en 5 jours m'a convaincu que l'homéopathie est le médicament le plus puissant,
- Ophthalmologiste ayant pratiqué la médecine allopathique pendant 20 ans, j'ai réalisé que les patients n'étaient pas souvent guéris, ils passaient à la chronicité,
- Pour 95% des patients, je n'avais que 4 catégories de médicaments à prescrire, jonglant entre antibiotiques, corticostéroïdes anti-inflammatoires et antihistaminiques
- Ce cas prouve à mes amis allopathes que la théorie de la causalité du microbe est fausse, dire que le foie est détruit par le virus n'a aucun sens puisque l'homéopathie n'agit pas comme un médicament antiviral.

DISCUSSION

- Dans ce cas de stade aigu 1, il est urgent de trouver un remède ayant une forte affinité pour l'organe touché (ici le foie).
- Je n'ai pas vraiment questionnée à propos de son sommeil, ses rêves, ses préférences alimentaires, j'avais peut-être tort,
- il est probable que les autres remèdes que j'ai cités auraient également fonctionné
- l'homéopathie est vraiment généreuse.

BURNETT



- «La Mort» est souvent, au début, dans un organe particulier, à savoir local, et si la partie est sauvée à temps, la vie peut être préservée.
- Dans un processus aigu, la valeur d'un organe particulier est très frappante, un traitement constitutionnel n'est peut-être pas nécessaire ; la partie qui souffre peut être le cas entier.
- et dans de nombreux cas chroniques, certains organes prétendent et doivent faire l'objet d'une attention particulière.

- L'autre point est que cette petite fille a été sauvée par un remède peu **coûteux et a permis d'éviter la greffe de foie** .
- Si ses parents avaient d'énormes moyens pour tenter une greffe du foie à l'étranger, il aurait été d'abord nécessaire de trouver un donneur compatible, puis elle aurait alors passé toute sa vie sous immunosuppresseurs et corticostéroïdes avec tous les **effets secondaires** que nous connaissons.

CONCLUSION

- L'homéopathie est un art médical très puissant écologique et économique
- capable de soigner la planète entière à moindre coût, de soigner la majorité de la population pauvre, de faire faire des économies aux différents gouvernements
- elle devrait être la ligne de conduite de tous les médecins
- Nous avons besoin de plus de bons homéopathes au Maroc



HUMA

Homeopathy Unicist Moroccan Association



Adobe Stock | 699190243

Thank you

